

EMITIROIDECTOMIA SINISTRA PER STRUMA: IMMAGINI INTRAOPERATORIE



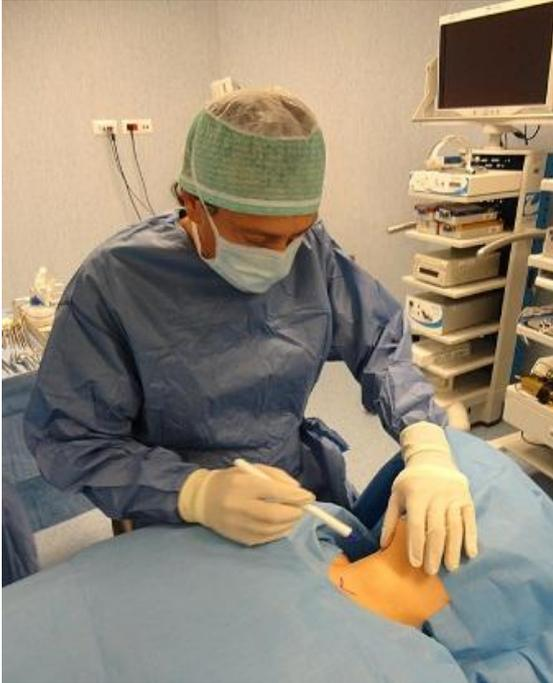

Identificazione e disegno con matita
dermografica dei principali punti di repero



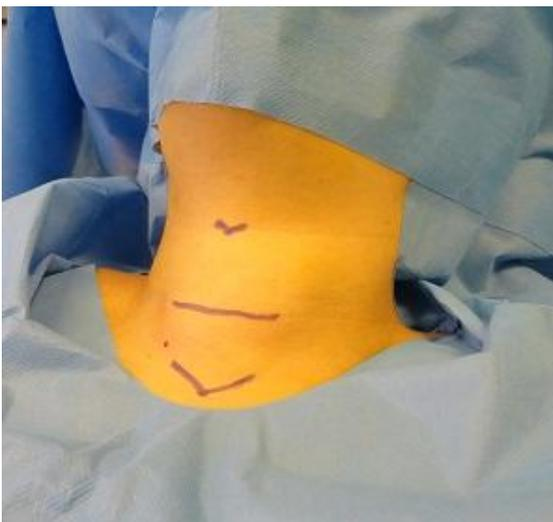

Disegno dell'incisione in una piega
della cute



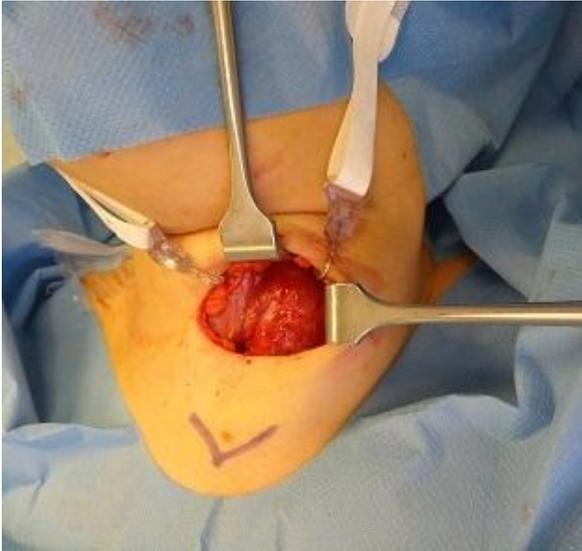

Scollamento dei piani muscolari ed
identificazione del lobo sinistro della
tiroide



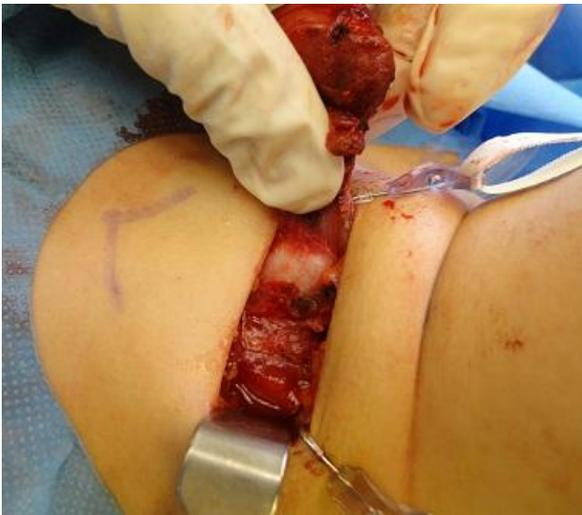

Dissezione del lobo sinistro della tiroide



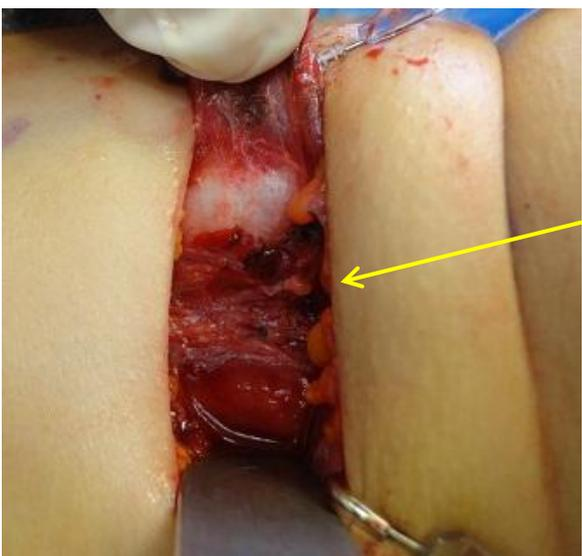

Particolare del nervo laringeo inferiore
o ricorrente, identificato e preservato
fino all'entrata nella laringe



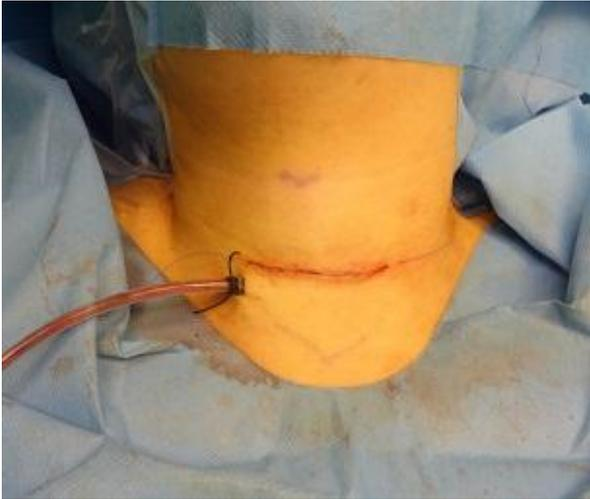

Chiusura con sutura intradermica e
posizionamento di drenaggio in
aspirazione